



MP Debray

Homme, 66 ans

Consulte pour trouble ventilatoire obstructif

Suspicion d'asthme

ATCD de tuberculose il y a 40 ans







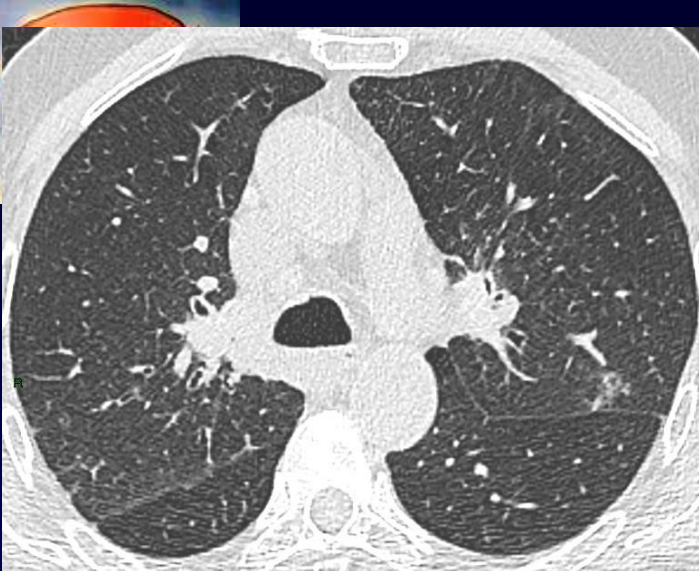

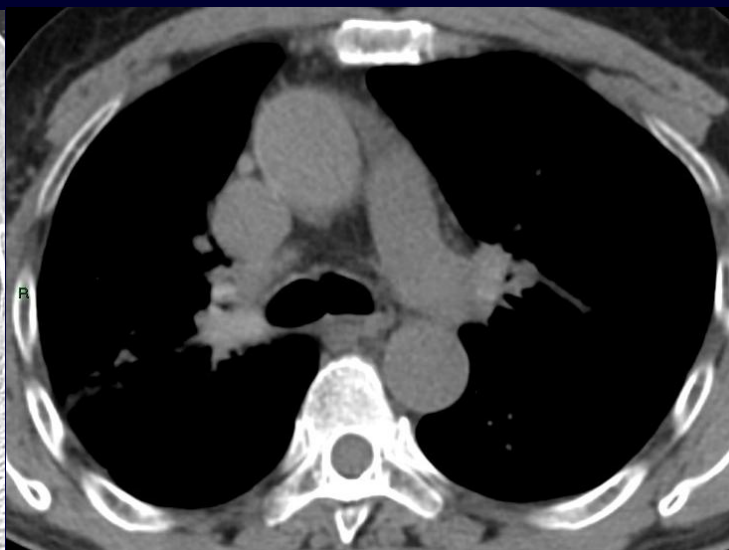

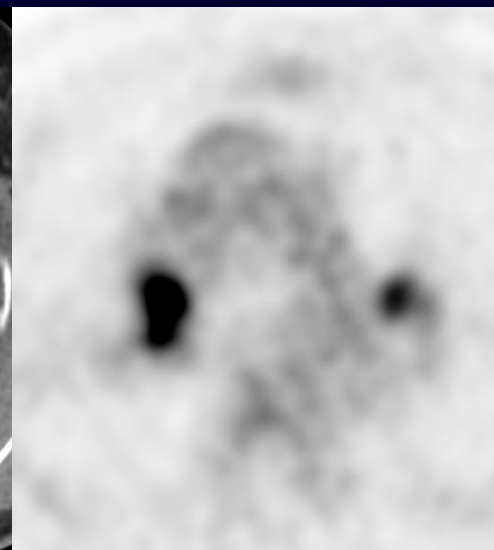

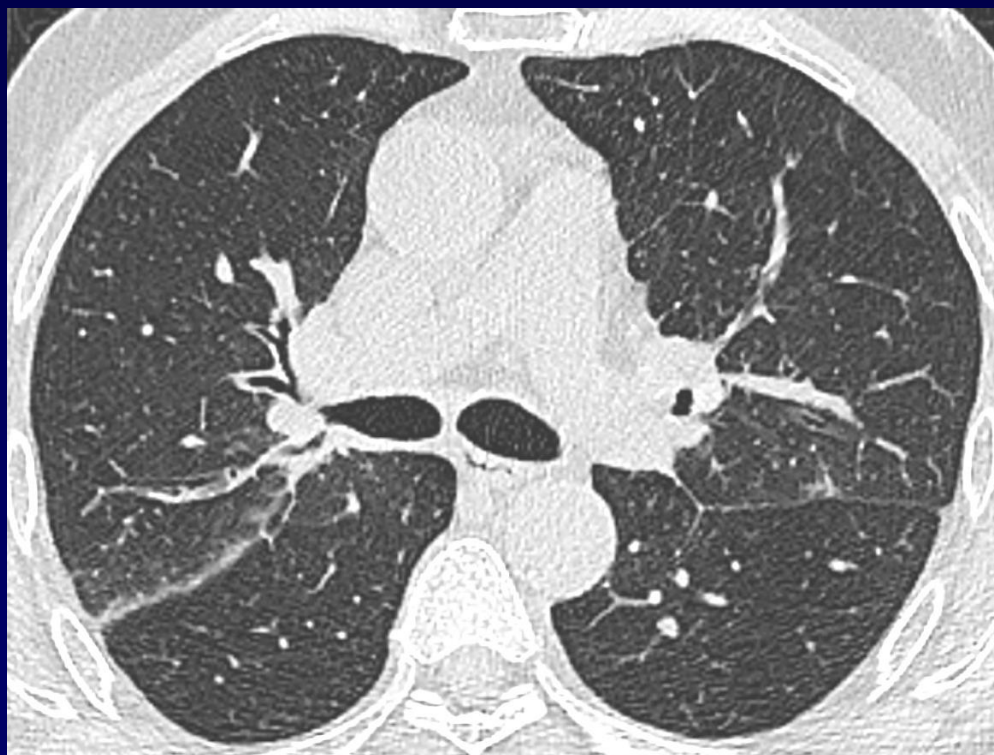

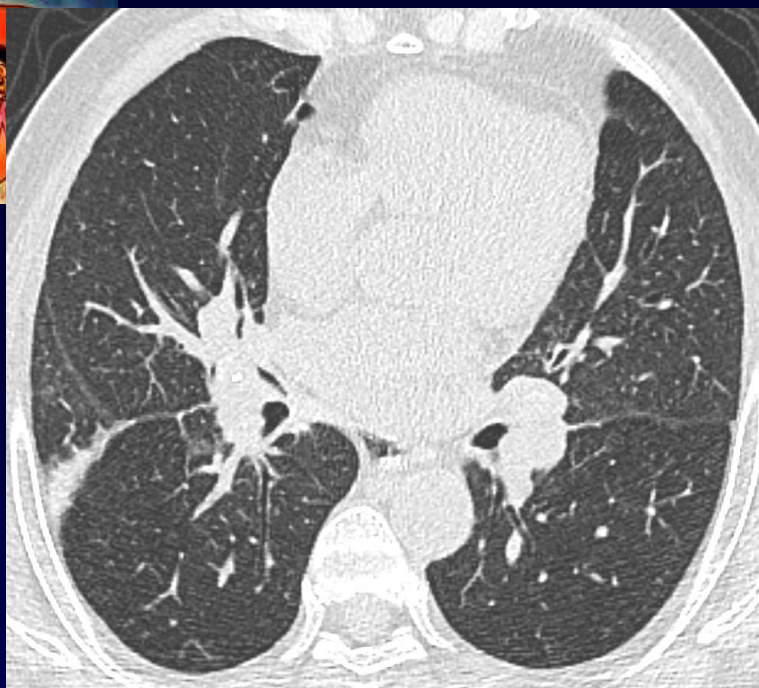

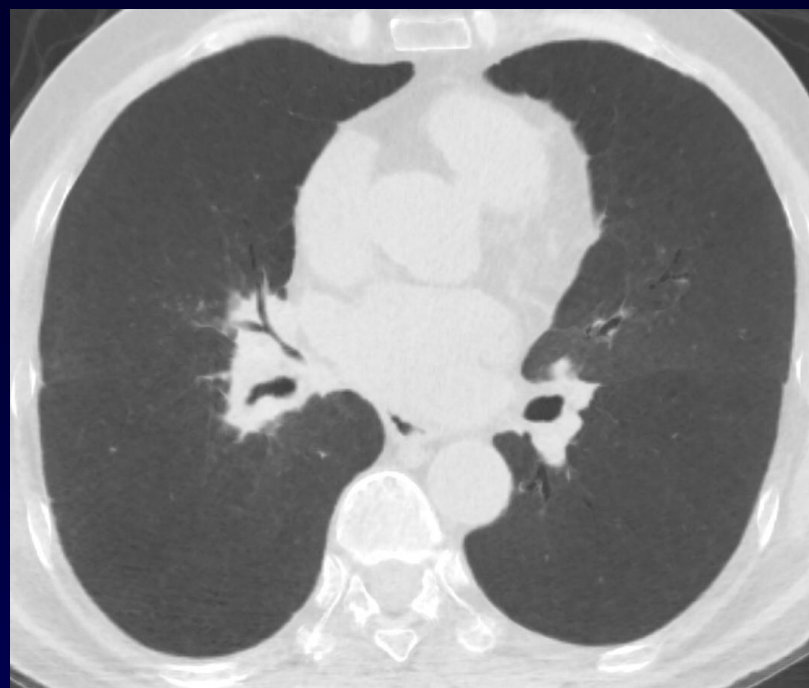

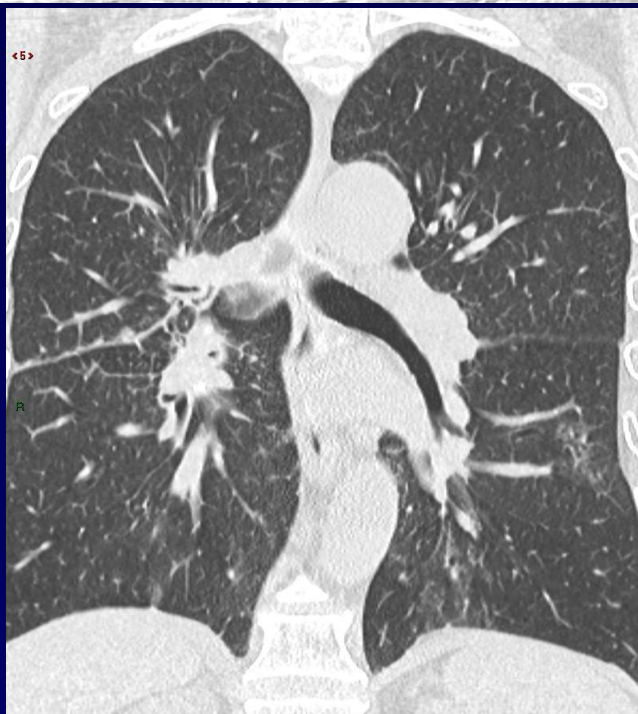

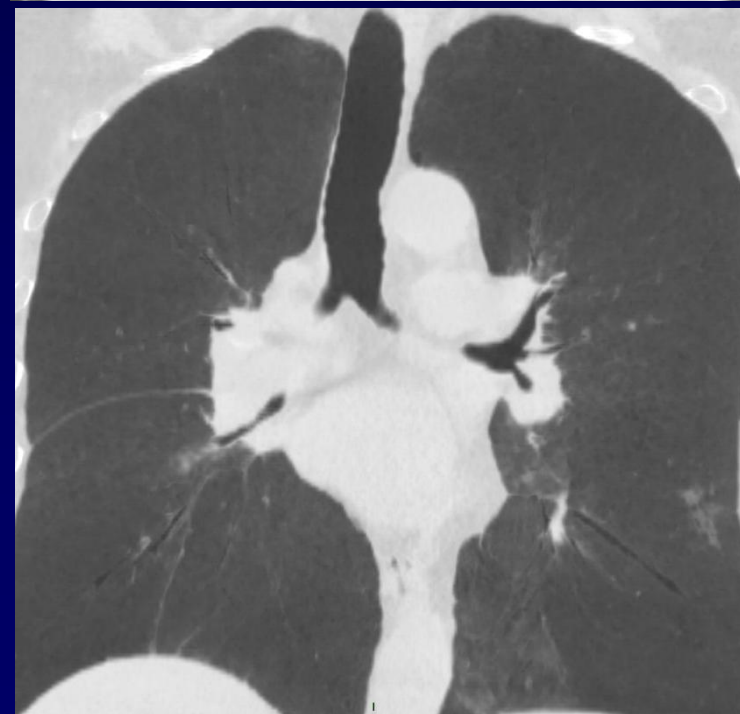

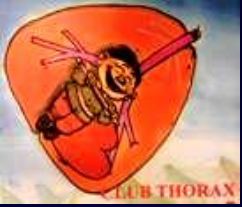

EFR

Trouble ventilatoire obstructif fixé non réversible
VEMS 55% théorique

Fibroscopie bronchique

Tâches d'anthracose, rétrécissement des orifices
bronchiques, épaissement diffus muqueuse



Diagnostic ?



Diagnostic

Anthracofibrose ou fibrose bronchique post BK